

Hnědává ložiska v obličeji

Důra M.^{1,2}, Blaško M.¹, Šlajsová M.¹, Štork J.¹

¹Dermatovenerologická klinika 1. LF UK a VFN, Praha
přednosta doc. MUDr. Ondřej Kodet, Ph.D.

²Bioptická laboratoř s. r. o., Plzeň
vedoucí lékař doc. MUDr. Marián Švajdler Jr., Ph.D.

Čes-slov Derm, 101, 2026, No. 2, p. 100–102

KLINICKÝ PŘÍPAD

Pacientkou byla 48letá žena bez významné rodinné anamnézy. S ničím se chronicky neléčila, kromě preventivně užívaného omeprazolu trvale léky neužívala. Alergická anamnéza byla též negativní.

Pacientka udávala vznik občasné svědivých projevů na obličeji v posledních 15 letech. Před 4 lety byla

provedena excize jedné léze u pravého očního koutku se závěrem granuloma annulare. Lokální terapie metylprednizolonem-aceponátem byla bez efektu.

Při klinickém vyšetření byla patrná přítomnost dvou elevovaných hnědočervených ložisek nad pravým obočím a na levé tváři shodné velikosti 12 x 7 mm (obr. 1, 2). Provedena byla probatorní excize z projevu na levé tváři (obr. 3, 4).



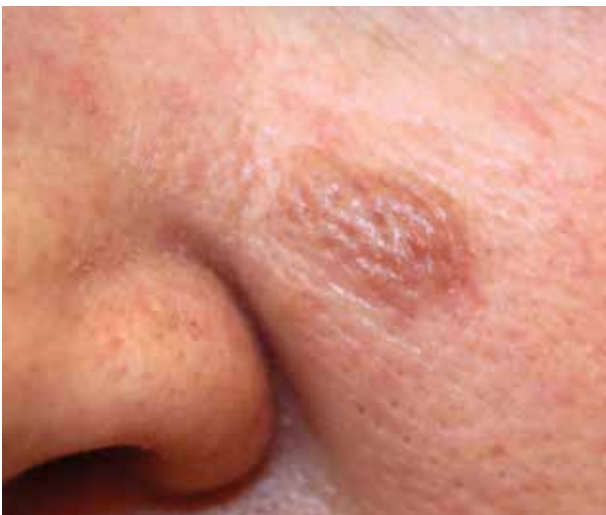

Obr. 1.



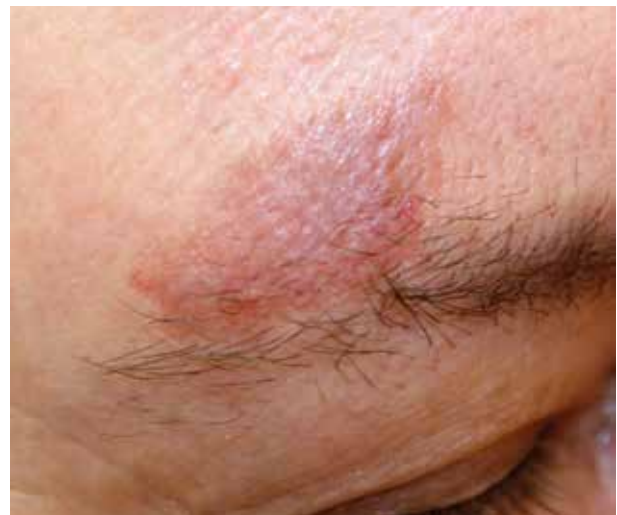

Obr. 2.



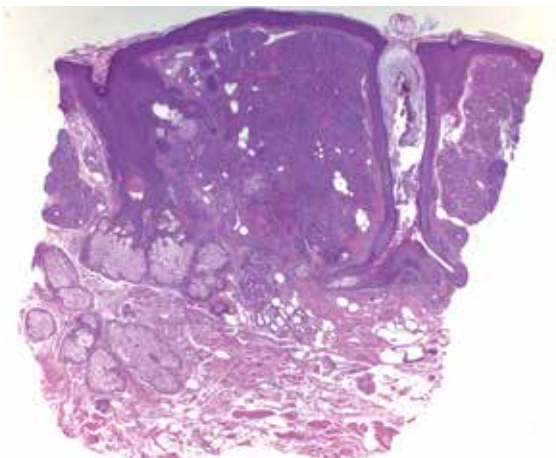

Obr. 3.



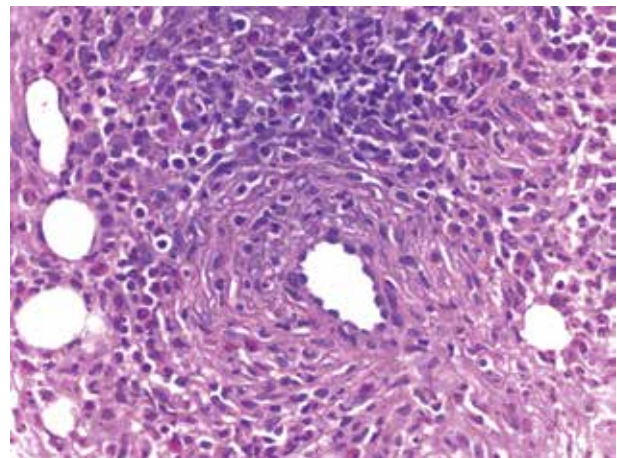

Obr. 4.

HISTOPATOLOGICKÝ NÁLEZ

Epidermis a úzký proužek subepidermálního vaziva jsou beze změn. Horní a střední korium je prostoupeno splývajícím smíšeným zánětlivým infiltrátem s přítomností lymfocytů, eozinofilních granulocytů, neutrofilních granulocytů s ojedinělou fragmentací jader a místy četných plazmocytů (viz obr. 3). Fokálně jsou tyto infiltráty patrné ve stěnách cév (viz obr. 4). Přítomen je dilatovaný vlasový folikul. Dolní korium je bez patologických změn.

Závěr

Granuloma faciale.

Průběh

Pacientka byla poučena o povaze onemocnění, jehož léčba je poměrně problematická. Na další kontroly se nedostavila.

DISKUSE A STRUČNÝ PŘEHLED

Granuloma faciale je vzácná, chronická zánětlivá dermatóza, typická vznikem solitárních či vícečetných červenohnědých papul, ložisek či nodulů v oblasti obličeje. V současné době je toto onemocnění považováno za variantu kožní vaskulitidy cév malého kalibru. V minulosti se pro granuloma faciale užívalo synonyma eozinofilní granulom. Pod tímto pojmem bylo též onemocnění poprvé popsáno v roce 1945 [11]. V současné době je však pojem „eozinofilní granulom“ vyhrazen pro solitární kostní léze spadající do skupiny histiocytóz z Langerhansových buněk.

Granuloma faciale se vyskytuje u pacientů středního věku, průměrný věk je 53 let [9]. Muži jsou postiženi o něco častěji než ženy [9]. Klinicky se onemocnění projevuje jako asymptomatické solitární, méně často vícečetné, tuhé červenohnědé papuly či noduly průměru od několika milimetrů do několika centimetrů. Průměrná velikost lézí je kolem 2 cm. Projevy jsou téměř výlučně lokalizovány na obličeji s predilekcí na čele, nosu, uších, infraorbitálně a preaurikulárně. Typicky jsou přítomna akcentovaná folikulární ústí. Povrch je bez deskvamace či ulcerace. Studie analyzující 66 případů prokázala vícečetný výskyt přibližně u jedné třetiny pacientů [9]. Projevy mimo obličej na trupu, končetinách či ve kštici jsou vzácné, zjištěny byly u 6 % případů. Léze chronicky perzistují, spontánní regrese jsou spíše ojedinělé. Onemocnění se vyznačuje střídáním období relapsu a remise. Granuloma faciale není asociováno se systémovým onemocněním. Etiopatogeneze je nejasná.

Dermatoskopicky byla na několika případech popsána přítomnost dilatovaných folikulárních ústí, lineárních větvených cév a perifolikulárních bílých haló. Navíc byly popsány žluté či žlutohnědé ostrovy [5].

Histopatologicky je u granuloma faciale prokazována denzní nodulární smíšený perivaskulární a intersticiální

infiltrát horního a středního koría s vynecháním subepidermálního pruhu papilárního koría („grenz zóna“). Zánětlivé změny mohou zasahovat do dolního koría či do podkoží [3]. Infiltrát je tvořen neutrofilny, eozinofily, lymfocyty a plazmocytů. Přítomna bývá vaskulitida cévy malého kalibru s leukocytoklazií, s erytrocytárními extravazáty a s depozity hemosiderinu. V pozdní fázi jsou znaky vaskulitidy méně patrné, ubývá neutrofilních granulocytů, současně přibývá eozinofilních granulocytů a plazmocytů. Zastoupen je vyšší počet IgG4+ plazmocytů. Vyjádřena je angiocentrická lamelární fibróza vaziva koría. Epidermis je obvykle bez patologických změn. Zastížena může být dilatace ústí vlasových folikulů. I přes název onemocnění není granulomatózní typ zánětu přítomen. Při vyšetření přímou imunofluorescencí je pouze v některých případech prokazována granulární pozitivita cévních stěn ve frakcích IgG, IgA, IgM a C3 [1].

Vzhledem k přítomnosti eozinofilních granulocytů, lamelární fibrózy a plazmocytů (včetně těch produkujících IgG4) nález připomíná obraz IgG4-asociovaných onemocnění, zejména charakteru eozinofilní angiocentrické fibrózy [10]. Některými autory je proto granuloma faciale považováno za formu IgG4-asociovaného onemocnění [4, 8]. Publikovány byly též případy granuloma faciale s přítomností zvýšené hladiny imunoglobulinů podtřídy IgG4 v séru [8]. V řadě analyzovaných případů však granuloma faciale nespĺňovalo kritéria pro potvrzení diagnózy IgG4-asociovaného onemocnění a jejich souvislost je tedy sporná [6].

V klinické diferenciální diagnóze figuruje zejména chronický diskoidní lupus erythematosus, Jessnerův lymfocytární infiltrát, mastocytom, boreliový lymfocytom či kožní lymfom. Z granulomatózních onemocnění je nutno vyloučit sarkoidózu a granulomatózní rozaceu. Odlišit je nutno dále perzistující reakci po bodnutí hmyzem či epiteloidní hemangiom/angiolymfoidní hyperplazii s eozinofilií (ALHE), které sdílí s granuloma faciale i obdobné histopatologické znaky. U pediatrických pacientů sdílí granuloma faciale obdobnou klinikou manifestaci s IFAG (idiopatickým faciálním aseptickým granulomem).

V histopatologické diferenciální diagnóze obraz granuloma faciale připomíná erythema elevatum diutinum, leukocytoklastickou vaskulitidu, onemocnění ze skupiny neutrofilních dermatóz či onemocnění ze skupiny IgG4-asociovaných dermatóz. Vzhledem k histopatologické podobnosti granuloma faciale a erythema elevatum diutinum je některými autory zvažována souvislost těchto jednotek a sdružují je do skupiny „chronických fibrotizujících vaskulitid“ [7]. Erythema elevatum diutinum se však projevuje na rozdíl od granuloma faciale vícečetnými noduly na extenzorových stranách končetin. V rámci neutrofilních dermatóz je nutno odlišit revmatoidní neutrofilní dermatózu a neutrofilní dermatózu v asociaci s lupus erythematosus [2].

Terapie granuloma faciale je problematická vzhledem k obecně torpidnímu průběhu a rezistenci k léčbě.

V první linii léčby se uplatňují lokální či intralezionální kortikosteroidy a lokální kalcineurinové inhibitory. Lokální terapie často vyžaduje prolongovanou dobu aplikace. V non-medikamentózní terapii se uplatňuje chirurgická excize, dermabraz, elektrochirurgie, kryoterapie či laseroterapie pulzním barvivovým laserem či CO₂ laserem [2]. Tyto metody však s sebou nesou riziko trvalého jizvení. Navíc byly popsány případy recidivy po chirurgické resekcii lézí. Z dalších metod byl vyzkoušen dapson, hydroxychlorochin, klofazimin, lokální ruksolitinib či lokální PUVA [2].

SOUHRN

Hnědává ložiska v obličeji – granuloma faciale. Stručný přehled

Autoři prezentují případ 48leté ženy s vícečetnými projevy granuloma faciale, přičemž jeden projev byl histologicky verifikován. Diskutován je současný pohled na tuto problematiku. Onemocnění je v současné době považováno za variantu kožní vaskulitidy. Dosud nejistá je souvislost granuloma faciale s IgG4-asociovaným onemocněním vzhledem ke vzájemné podobnosti. Projevy granuloma faciale chronicky perzistují a jsou obvykle rezistentní k léčbě.

Klíčová slova: granuloma faciale – IgG4-asociované onemocnění – histopatologie – terapie

SUMMARY

Brownish Plaques on the Face – Granuloma Faciale. Minireview

The authors present the case of a 48-year-old woman with multiple lesions of granuloma faciale, one of which was histologically verified. The current perspective on this entity is discussed. The condition is presently regarded as a variant of cutaneous vasculitis. The association between granuloma faciale and IgG4-related disease remains uncertain due to their overlapping features. Lesions of granuloma faciale tend to persist chronically and are typically resistant to therapy.

Keywords: granuloma faciale – IgG4-related disease – histopathology – therapy

LITERATURA

1. BARNADAS, M. A., CURELL, R., ALOMAR, A. Direct immunofluorescence in granuloma faciale: a case report and review of literature. *J Cutan Pathol*, 2006, 33(7), p. 508–511.

2. BOLOGNIA, J., SCHAFFER, J. V., CERRONI, L. *Dermatology*. 5th Edition. Philadelphia: Elsevier/Saunders, 2024, 2, p. 433–434.
3. CALONJE, E., BRENN, T., LAZAR, A. J. et al. *McKee's Pathology of the Skin*. 5th Edition. Amsterdam: Elsevier/Saunders, 2019, 2, p. 739–741.
4. CESINARO, A. M., LONARDI, S., FACCHETTI, F. Granuloma faciale: a cutaneous lesion sharing features with IgG4-associated sclerosing diseases. *Am J Surg Pathol*, 2013, 37(1), p. 66–73.
5. JARDIM, M. M. L., UCHIYAMA, J., KAKIZAKI, P., VALENTE, N. Y. S. Dermoscopy of granuloma faciale: a description of a new finding. *An Bras Dermatol*, 2018, 93(4), p. 587–589.
6. KAVAND, S., LEHMAN, J. S., GIBSON, L. E. Granuloma faciale and erythema elevatum diutinum in relation to immunoglobulin G4-related disease: an appraisal of 32 cases. *Am J Clin Pathol*, 2016, 145, p. 401–406.
7. KERL, H., CERRONI, L., KOKOL, R. et al. *Diagnostic Cutaneous Pathology: Clinical-Pathological Correlation of Inflammatory and Other Non-Neoplastic Skin Diseases*, 2 Vols. Graz: Vhj Verlagshaus Jakomini, 2017, p. 1209.
8. LÓPEZ-NAVARRO, N., GALLEGU-DOMINGUEZ, E., VARGAS-NEVADO, A., CASTILLO-MUÑOZ, R., HERRERA, E. Granuloma faciale associated with IgG4-related disease. *Clin Exp Dermatol*, 2017, 42(7), p. 799–800.
9. ORTONNE, N., WECHSLER, J., BAGOT, M., GROSSHANS, E., CRIBIER, B. Granuloma faciale: a clinicopathologic study of 66 patients. *J Am Acad Dermatol*, 2005, 53(6), p. 1002–1009.
10. TOKURA, Y. Spectrum of IgG4-related skin disease and differential diagnoses. *Hong Kong J Dermatol Venereol*, 2020, 28, p. 100–109.
11. WIGLEY, J. E. Eosinophilic Granuloma? Sarcoid of Boeck. *Proc R Soc Med*, 1945, 38(3), p. 125–126.

Do redakce došlo dne 27. 2. 2026.

Adresa pro korespondenci:
MUDr. Miroslav Důra, Ph.D.

Dermatovenerologická klinika 1. LF UK a VFN
U Nemocnice 499/2
128 00 Praha 2
e-mail: miroslav.dura@vfn.cz