REFERENCES

- Marcus FI, Fontaine GH, Guiraudon G, Frank R, Laurenceau JL, Malergue C, Grosgeat Y. Right ventricular dysplasia: a report of 24 adult cases. *Circulation* 1982; 65: 384–398.
- Thiene G, Corrado D, Basso C. Arrhythmogenic right ventricular cardiomyopathy/dysplasia. *Orphanet J Rare Dis* 2007; 2: 45.
- Hughes SE, McKenna WJ. New insights into the pathology of inherited cardiomyopathy. *Heart* 2005; 91: 257–264.
- Basso C, Thiene G, Corrado D, Angelini A, Nava A, Valente M. Arrhythmogenic right ventricular cardiomyopathy. Dysplasia, dystrophy or myocarditis? *Circulation* 1996; 94: 983–991.
- Corrado D, Fontaine G, Marcus FI, McKenna WJ, Nava A, Thiene G, Wichter T. Arrhythmogenic right ventricular dysplasia/cardiomyopathy: need for an international registry. *Circulation* 2000; 101: 101–106.
- Güdücü N, Kutay SS, Ozenç E, Ciftçi C, Yiğiter AB, Işçi H. Management of a rare case of arrhythmogenic right ventricular dysplasia in pregnancy: a case report. *J Med Case Reports* 2011; 5: 300.
- Kayser HW, van der Wall EE, Sivananthan MU, Plein S, Bloomer TN, de Roos A. Diagnosis of arrhythmogenic right ventricular dysplasia: a review. *Radiographics* 2002; 22(3): 639–648; 649–650.
- Corrado D, Basso C, Thiene G. Arrhythmogenic right ventricular cardiomyopathy: diagnosis, prognosis, and treatment. *Heart* 2000; 83: 588–595.
- Basso C, Corrado D, Marcus FI, Nava A, Thiene G. Arrhythmogenic right ventricular cardiomyopathy. *Lancet* 2009; 373: 1289–1300.
- McKenna WJ, Thiene G, Nava A, et al. Diagnosis of arrhythmogenic right ventricular dysplasia/cardiomyopathy. Task force of the working group myocardial and pericardial disease of the European Society of Cardiology and of the Scientific Council on Cardiomyopathies of the International Society and Federation of Cardiology. *Br Heart J* 1994; 71: 215–218.
- Goland S, Czer LS, Luthringer D, Siegel RJ. A case of arrhythmogenic right ventricular cardiomyopathy. *Can J Cardiol* 2008; 24: 61–62.
- Nava A, Thiene G, Canciani B, et al. Familial occurrence of right ventricular dysplasia: a study involving nine families. *J Am Coll Cardiol* 1988; 12: 1222–1228.
- Hermida JS, Minassian A, Jarry G, et al. Familial incidence of late ventricular potentials and electrocardiographic abnormalities in arrhythmogenic right ventricular dysplasia. *Am J Cardiol* 1997; 79: 1375–1380.
- Carvajal-Huerta L. Epidermolytic-palmoplantar keratoderma with woolly hair and dilated cardiomyopathy. *J Am Acad Dermatol* 1998; 39: 418–421.
- Khan A, Mittal S, Sherrid MV. Arrhythmogenic right ventricular dysplasia: from genetics to treatment. *The Anatolian Journal of Cardiology* 2009; 9: 24–31.
- Sato T, Nishio H, Suzuki K. Sudden death during exercise in a juvenile with arrhythmogenic right ventricular cardiomyopathy and desmoglein-2 gene substitution: a case report. *Leg Med (Tokyo)* 2011; 13: 298–300.
- Corrado D, Basso C, Rizzoli G, Schiavon M, Thiene G. Does sports activity enhance the risk of sudden death in adolescents and young adults? *J Am Coll Cardiol* 2003; 42: 1959–1963.
- Thiene G, Basso C. Arrhythmogenic right ventricular cardiomyopathy: An update. *Cardiovasc Pathol* 2001; 10: 109–117.

ZPRÁVY Z KONFERENCE



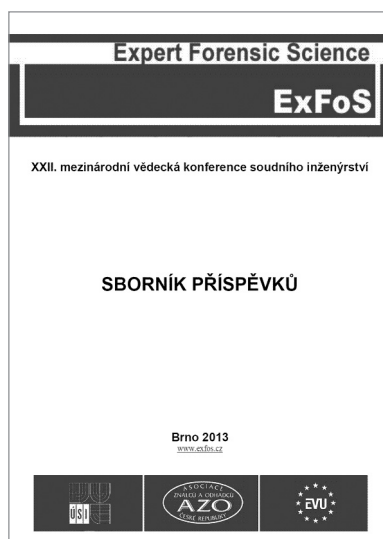

Expert Forensic Science 25. 1. – 26. 1. 2013

Ve dnech 25. 1. a 26. 1. 2013 proběhl v Brně již 22. ročník mezinárodní vědecké konference soudního inženýrství pro znalce v technických a ekonomických oborech ExFoS (Expert Forensic Science) 2013. Pořadatelem akce byl Ústav soudního inženýrství VUT Brno ve spolupráci s Asociací znalců a odhadců České republiky (AZO) a Evropskou společností pro výzkum a analýzu nehod - Národní skupinou ČR (EVU). Přednášky byly rozděleny do čtyř sekcí, kdy z pohledu soudního lékaře nejzajímavější sekce - Analýza silničních nehod obsahovala asi 20 příspěvků, vesměs orientovaných na nejnovější poznatky vědy a výzkumu v této oblasti. Nedílnou součástí byl i společenský večer ve stylové restauraci, kde zazněla četná zajímavá sdělení, pro která nezbyl prostor na oficiálním fóru konference.

MUDr. Miroslav Ďatko, Ph.D.
Ústav soudního lékařství Brno